ECO D.C
SERVICIO DE ECOGRAFÍA VETERINARIA A DOMICILIO

FECHA:	12/12/2025	SEXO:	HEMBRA
PACIENTE:	AFRODITA	EDAD:	2 AÑOS
ESPECIE:	CANINA	PROPIETARIO:	ALCALDIA
RAZA:	CRUCE	DR.:	CV SALUD ANIMAL

Estudio solicitado: **ECOGRAFÍA ABDOMINAL**
Motivo: Distensión abdominal, parasitosis

En el exámen solicitado a su paciente se realiza exploración abdominal en decúbito dorsal, recumbencias laterales izquierda y derecha. Paciente cooperante.

- **Vejiga urinaria:** Distensión moderada, evidencia contenido anecoico, sin presencia de partículas ecogénicas en suspensión. Pared lisa de bordes regulares y grosor normal (0.06cm).
- **Colon:** Distensión leve, patrón de contenido gaseoso – fecal moderado, no evidencia engrosamiento aparente de su pared (0.13cm).
- **Riñón izquierdo:** Ecoestructura regular ovalada, bordes regulares, corteza hipoecogénica respecto al bazo y de textura homogénea, se observa adecuada diferenciación corticomedular, se conserva relación corteza:médula, no presenta litiasis ni ectasia renal aparentemente. Presenta flujo doppler normal. (1.93cm x 3.33cm).
- **Glàndula Adrenal Izquierda:** Evidencia ecogenicidad y ecoestructura adecuada, bordes regulares, grosor normal (0.19cm /0.21cm).
- **Bazo**: Ecoestructura con parénquima hiperecogénico granular con respecto al hígado y a la corteza renal izquierda. Evidencia parénquima homogéneo, sin evidencia de estructuras asociadas. Bazo evidencia bordes agudos, presenta tamaño subjetivamente aumentado (0.85cm), flujo Doppler normal.
- **Estómago**: Ecoestructura adecuada, con leve distensión, y sin presencia de contenido, presenta patrón de reverberancia moderado, se observan movimientos peristálticos por

minuto adecuados, conserva estratificación adecuada, grosor normal de su pared. (0.25cm, antro 0.26cm).

- **Intestino delgado**: Asas evaluadas presentan moderado contenido ecogénico intraluminal en movimiento, presenta patrón de reverberancia moderado, se observan movimientos peristálticos por minuto aumentados. Se evidencian asas intestinales con leve distensión, no evidencian plegamiento, ni corrugamiento, presenta pared con estratificación adecuada y grosor normal (duo 0.22cm).
- **Hígado**: Ecoestructura sin cambios, ni estructuras asociadas, se observa parénquima homogéneo, con ecogenicidad adecuada. Se evidencia hígado de tamaño subjetivamente aumentado, presenta bordes redondeados y patrón vascular normal.
- **Vesícula biliar**: Ecoestructura lobulada, bordes regulares, se observa moderadamente distendida, con contenido anecoico en su interior y con leve presencia de contenido ecogénico gravitacional en suspensión, se evidencia pared de grosor normal (0.07cm), volumen aproximado: ml. No se observa conducto cístico aparentemente.
- **Riñón derecho**: Ecoestructura regul ar ovalada, bordes regulares, corteza hiperecogénica respecto al hígado y de textura homogénea, se observa adecuada diferenciación corticomedular, se conserva relación corteza:médula, no se observa litiasis, ni ectasia renal aparentemente. Presenta flujo doppler normal. (1.96cm x 3.18cm).
- **Glàndula adrenal derecha:** Evidencia ecogenicidad y ecoestructura adecuadas, bordes regulares, grosor normal (0.23cm /0.26cm).
- **Páncreas:** Rama pancreática derecha evidencia ecogenicidad y ecoestructura adecuadas, bordes regulares, grosor normal (0.56cm /0.55cm), sin evidencia de reactividad peripancréatica.
- **Linfonodos:** No se observan linfonodos reactivos.
- **Se observa ligera presencia de líquido libre anecogénico rodeando asas intestinales.**

Hallazgos ecográficos pueden sugerir posiblemente en:

- **BAZO:**
  - Esplenomegalia
  - Esplenopatía causa por determinar: infecciosa / inflamatoria

- **HÍGADO:**
  - Hepatomegalia
  - Hepatopatía causa por determinar: infecciosa / inflamatoria

- **VESÍCULA BILIAR:**
  - Sedimento biliar leve

- **INTESTINO:**
  - Enteritis causa por determinar

- **LEVE LÍQUIDO LIBRE ANECOGÉNICO:**
  - Normal asociado a edad del paciente / hipoproteinemia

Nota: Se recomienda correlacionar hallazgos ecográficos con clínica y exámenes paraclínicos del paciente.

Según criterio de médico tratante se sugiere:

- **Realizar cuadro hemático, coproscópico, ALT, FAS, GGT, bilirrubinas.**

- *Se recomienda conservar reporte ecográfico e imágenes correspondientes, ya que se mantiene un límite de tiempo para el back up de los mismos.*
- *Para la correcta realización del estudio, el paciente debe asistir con preparación adecuada, la cual será informada por el médico veterinario tratante a quien corresponda.*

- *Las opiniones dadas se enlistan en orden de probabilidad según el criterio del ultrasonografista, fundamentado únicamente en las imágenes obtenidas en este examen. Recuerde que los exámenes por imagen son un apoyo diagnóstico y su importancia se basa en el análisis e interpretación que realice el médico veterinario tratante, teniendo en cuenta el cuadro clínico y otros exámenes realizados al paciente¨.*

Diana M. Cely Niño
Medica Veterinaria U.D.C.A.
Dipl. Ultrasonido Animales Menores
T.P. 32837 COMVEZCOL



ECO D.C
SERVICIO DE ECOGRAFÍA VETERINARIA A DOMICILIO



ECO D.C
SERVICIO DE ECOGRAFÍA VETERINARIA A DOMICILIO



ECO D.C
SERVICIO DE ECOGRAFÍA VETERINARIA A DOMICILIO



ECO D.C
SERVICIO DE ECOGRAFÍA VETERINARIA A DOMICILIO




VINNO D5
DP 3.50
HAR
AP100%
DG35%
Fq14MHz
FR33.9Hz
DR94dB
MI 1.3 / TIS 0.4 F4-12L ABD <5kg
12-12-2025 01:52 PM

ECO D.C
SERVICIO DE ECOGRAFÍA VETERINARIA A DOMICILIO



ECO D.C
SERVICIO DE ECOGRAFÍA VETERINARIA A DOMICILIO



ECO D.C
SERVICIO DE ECOGRAFÍA VETERINARIA A DOMICILIO



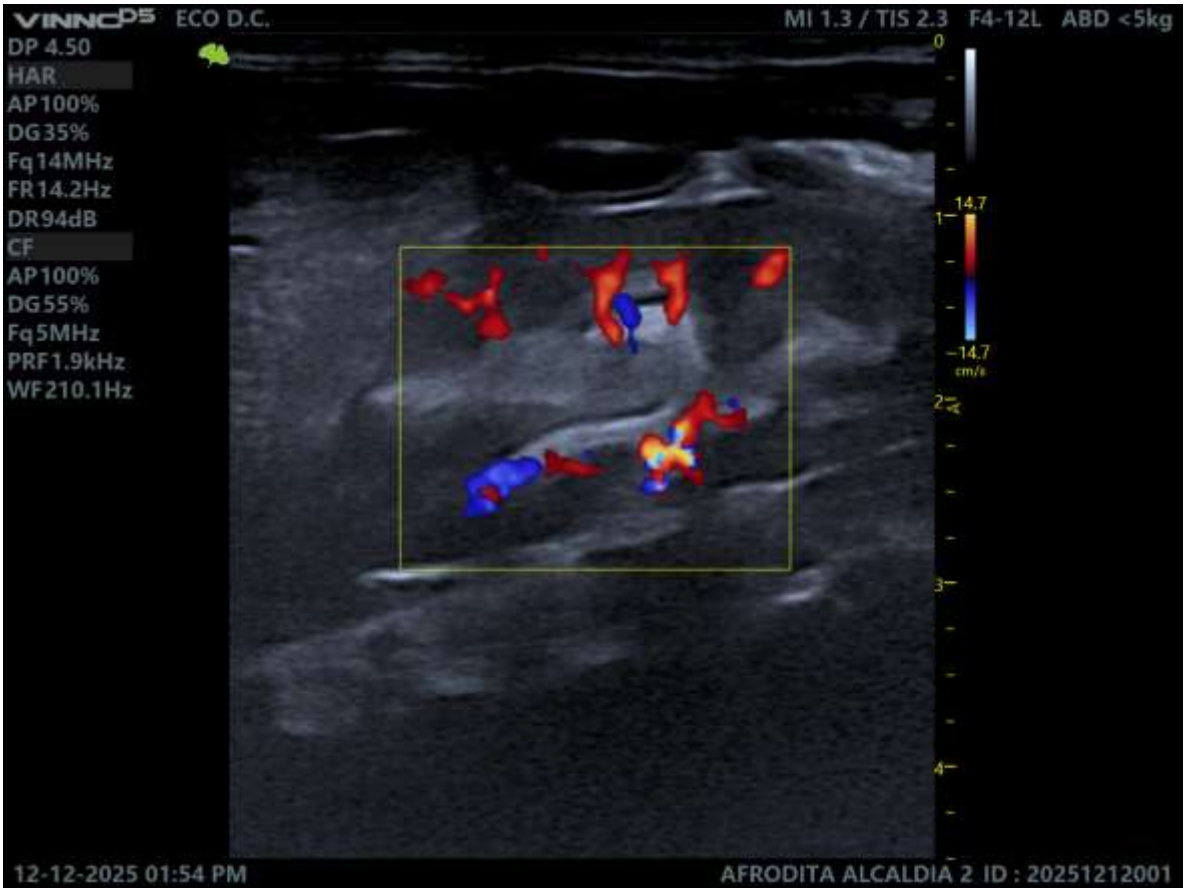
ECO D.C
SERVICIO DE ECOGRAFÍA VETERINARIA A DOMICILIO



ECO D.C
SERVICIO DE ECOGRAFÍA VETERINARIA A DOMICILIO



ECO D.C
SERVICIO DE ECOGRAFÍA VETERINARIA A DOMICILIO



ECO D.C
SERVICIO DE ECOGRAFÍA VETERINARIA A DOMICILIO



ECO D.C
SERVICIO DE ECOGRAFÍA VETERINARIA A DOMICILIO



ECO D.C
SERVICIO DE ECOGRAFÍA VETERINARIA A DOMICILIO



ECO D.C
SERVICIO DE ECOGRAFÍA VETERINARIA A DOMICILIO




VINNO D5
ECO D.C.
MI 1.3 / TIS 0.5
F4-12L
ABD <5kg
DP 4.50
HAR
AP100%
DG35%
Fq14MHz
FR29.4Hz
DR94dB
GAD
<5kg
1 Distance0.23cm
2 Distance0.26cm
12-12-2025 01:55 PM
AFRODITA ALCALDIA 2 ID : 20251212001

ECO D.C
SERVICIO DE ECOGRAFÍA VETERINARIA A DOMICILIO



ECO D.C
SERVICIO DE ECOGRAFÍA VETERINARIA A DOMICILIO




VINNO D5
ECO D.C.
MI 1.3 / TIS 0.5
F4-12L
ABD <5kg
DP 3.80
HAR
AP100%
DG35%
Fq14MHz
FR32.6Hz
DR94dB
PCRSD
<5kg
1 Distance0.56cm
2 Distance0.55cm
12-12-2025 01:56 PM
AFRODITA ALCALDIA 2 ID : 20251212001

ECO D.C
SERVICIO DE ECOGRAFÍA VETERINARIA A DOMICILIO



ECO D.C
SERVICIO DE ECOGRAFÍA VETERINARIA A DOMICILIO




VINNO D5
DP 3.80
HAR
AP100%
DG35%
Fq14MHz
FR32.6Hz
DR94dB
MI 1.3 / TIS 0.5
F4-12L
ABD <5kg
12-12-2025 01:57 PM


VINNO D5
ECO D.C.
MI 1.3 / TIS 0.5
F4-12L
ABD <5kg
DP 3.80
HAR
AP100%
DG35%
Fq14MHz
FR32.6Hz
DR94dB
ANTRO
12-12-2025 01:57 PM
AFRODITA ALCALDIA 2 ID : 20251212001

ECO D.C
SERVICIO DE ECOGRAFÍA VETERINARIA A DOMICILIO



ECO D.C
SERVICIO DE ECOGRAFÍA VETERINARIA A DOMICILIO



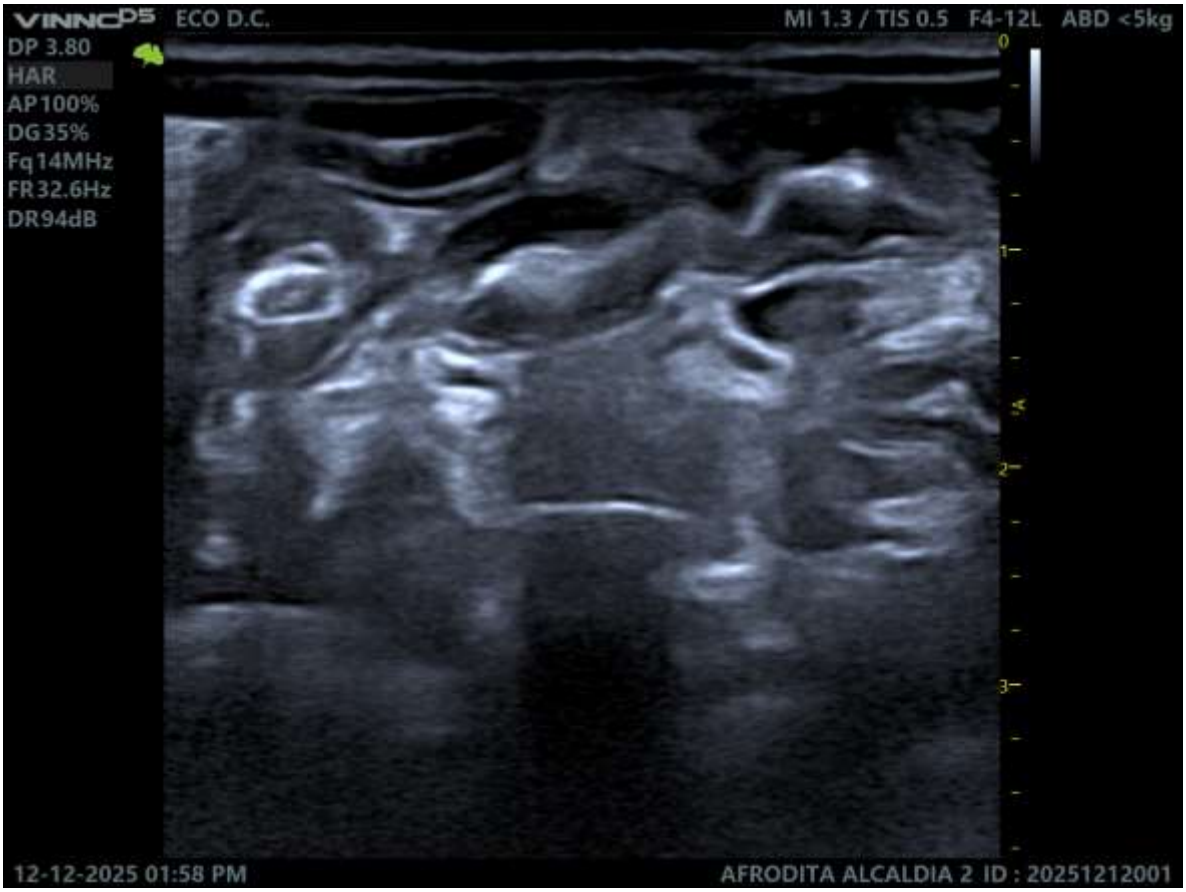
ECO D.C
SERVICIO DE ECOGRAFÍA VETERINARIA A DOMICILIO



ECO D.C
SERVICIO DE ECOGRAFÍA VETERINARIA A DOMICILIO



ECO D.C
SERVICIO DE ECOGRAFÍA VETERINARIA A DOMICILIO



ECO D.C
SERVICIO DE ECOGRAFÍA VETERINARIA A DOMICILIO



ECO D.C
SERVICIO DE ECOGRAFÍA VETERINARIA A DOMICILIO



ECO D.C
SERVICIO DE ECOGRAFÍA VETERINARIA A DOMICILIO



ECO D.C
SERVICIO DE ECOGRAFÍA VETERINARIA A DOMICILIO



ECO D.C
SERVICIO DE ECOGRAFÍA VETERINARIA A DOMICILIO



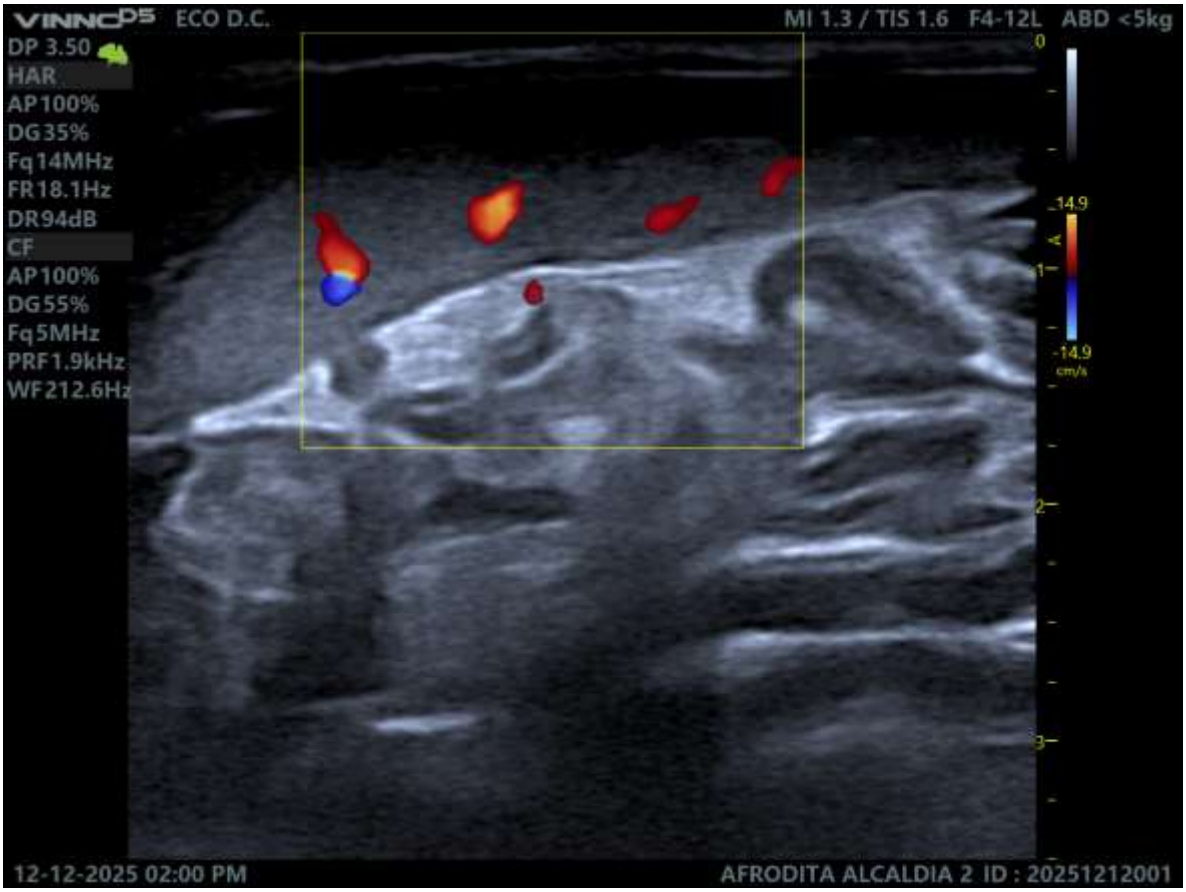
ECO D.C
SERVICIO DE ECOGRAFÍA VETERINARIA A DOMICILIO



ECO D.C
SERVICIO DE ECOGRAFÍA VETERINARIA A DOMICILIO



ECO D.C
SERVICIO DE ECOGRAFÍA VETERINARIA A DOMICILIO



ECO D.C
SERVICIO DE ECOGRAFÍA VETERINARIA A DOMICILIO

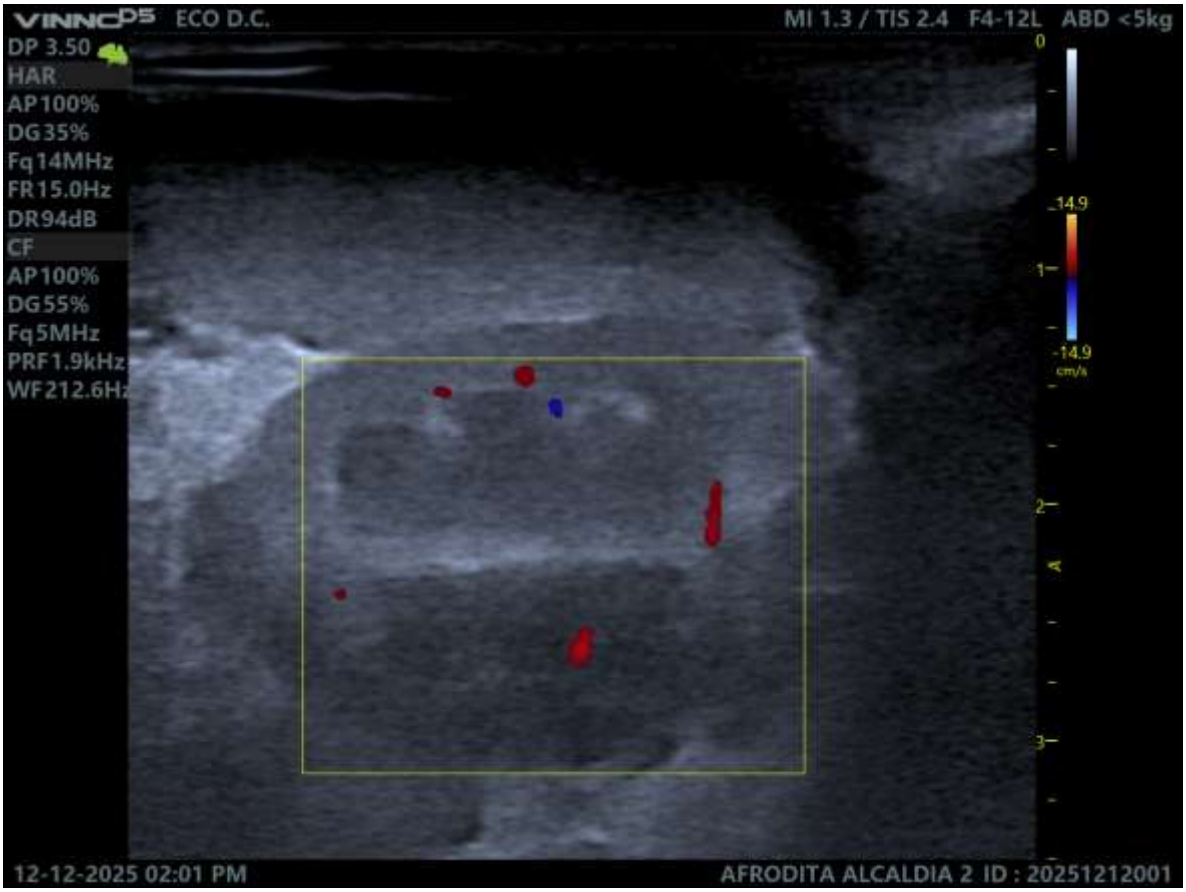



VINNO D5
ECO D.C.
MI 1.3 / TIS 0.4
F4-12L
ABD <5kg
DP 3.50
HAR
AP100%
DG35%
Fq14MHz
FR33.9Hz
DR94dB
CLNT
12-12-2025 02:01 PM
AFRODITA ALCALDIA 2 ID : 20251212001

ECO D.C
SERVICIO DE ECOGRAFÍA VETERINARIA A DOMICILIO



ECO D.C
SERVICIO DE ECOGRAFÍA VETERINARIA A DOMICILIO



ECO D.C
SERVICIO DE ECOGRAFÍA VETERINARIA A DOMICILIO



ECO D.C
SERVICIO DE ECOGRAFÍA VETERINARIA A DOMICILIO



ECO D.C
SERVICIO DE ECOGRAFÍA VETERINARIA A DOMICILIO

